



CIRUJANOS CARDIOVASCULARES DEL HOSPITAL NACIONAL HIPOLITO UNANUE SALVAN LA VIDA DE MUJER CON TUMOR EN EL CORAZÓN

Un Tumor gigante de más de 12 cm de largo fue extraído exitosamente del corazón de una mujer de 55 años, por el equipo médico de Cirujanos de Tórax y Cardiovascular del Hospital Nacional Hipólito Unanue.

Julia, natural de La Oroya y madre de dos hijos, presentaba dificultad para respirar y cansancio a pequeños esfuerzos, por lo que acude al Hospital de Vitarte, donde tras su evaluación médica se le diagnóstica Falla Cardíaca descompensada y es transferida de Emergencia al Hospital Hipólito Unanue.

Ya en este nosocomio, es evaluada por el médico cardiólogo de guardia diagnosticándole Flutter auricular con inestabilidad hemodinámica, la cual es estabilizada medicamente, pero junto a ello, se le realiza un estudio Ecocardiográfico de emergencia encontrándose una Tumoración Gigante que ocupa el 90% de Aurícula izquierda.

Ante esta alerta, se realiza un Junta médica en el que participan los servicios de Cirugía Cardiovascular, Trauma Shock, UTI, Cardiología y Anestesiología, concluyendo que la paciente requiere tratamiento quirúrgico de Emergencia ante la inminencia de muerte súbita o embolia sistémica.

El equipo de guardia de Cirugía Cardiovascular realizó la extracción total de una tumoración gigante de consistencia mixomatosa de 12x12x9 cm que ocupaba el 90% del área auricular izquierda.



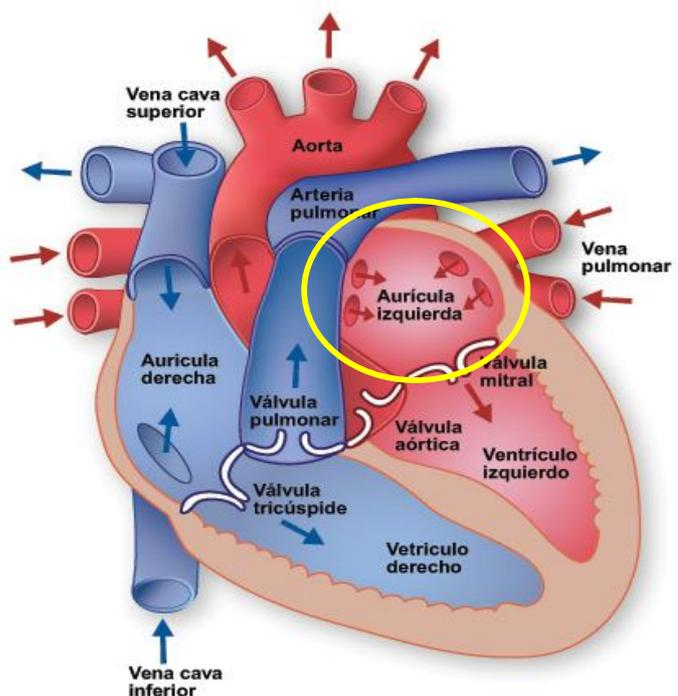

El tiempo aproximado de la cirugía fue de 6 horas, en la cual se tuvo que realizar circulación extracorpórea, (Técnica empleada en cirugía cardíaca para "secar" el corazón y hacer posible su abertura).

Julia, vendedora ambulante de golosinas, da las gracias a Dios y a las manos de los médicos que le han salvado la vida.

Por tratarse de una persona con escasos recursos económicos el tratamiento quirúrgico se realizó con el apoyo de la Dirección del Hospital y del Seguro integral de salud llegando a contar con todos los materiales e insumos para el acto quirúrgico.

La evolución post-operatoria de Julia es satisfactoria, con evolución clínica favorable y actualmente se encuentra en el pabellón de Hospitalización de del servicio de Cirugía de Tórax y Cardiovascular.

EXCERESIS DE TUMOR MIXOMATOSO GIGANTE



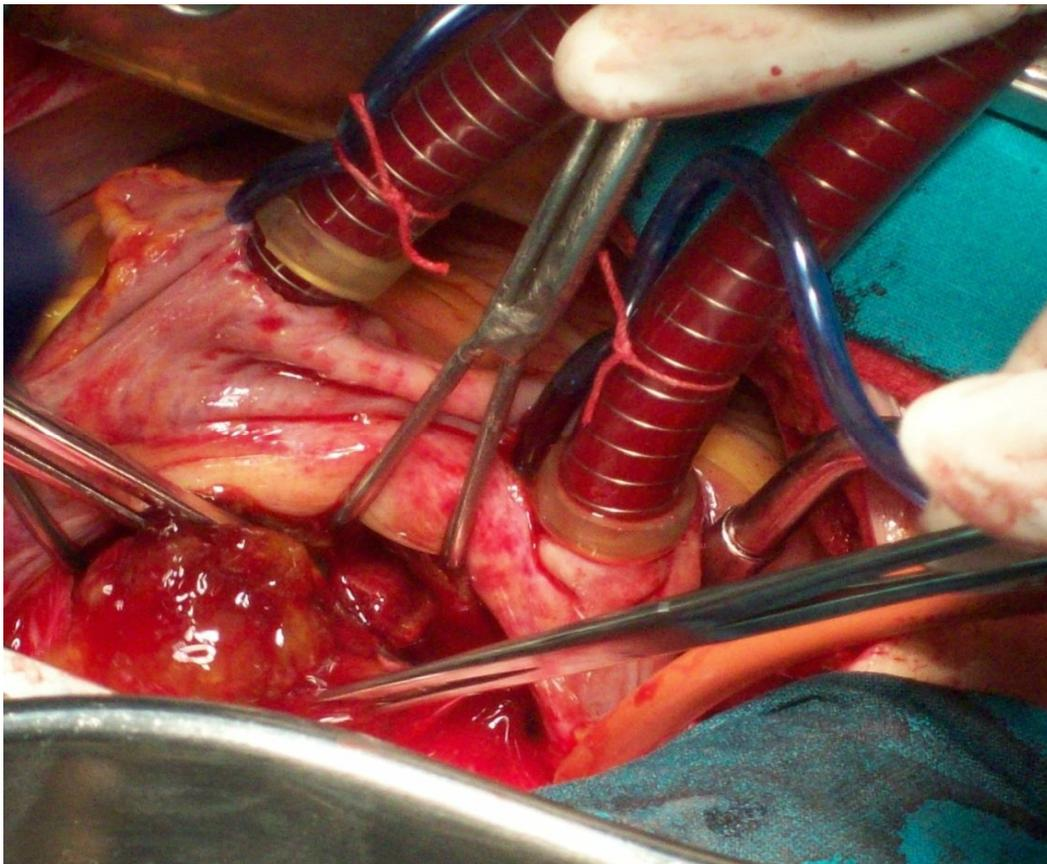

TUMOR MIXOMATOSO



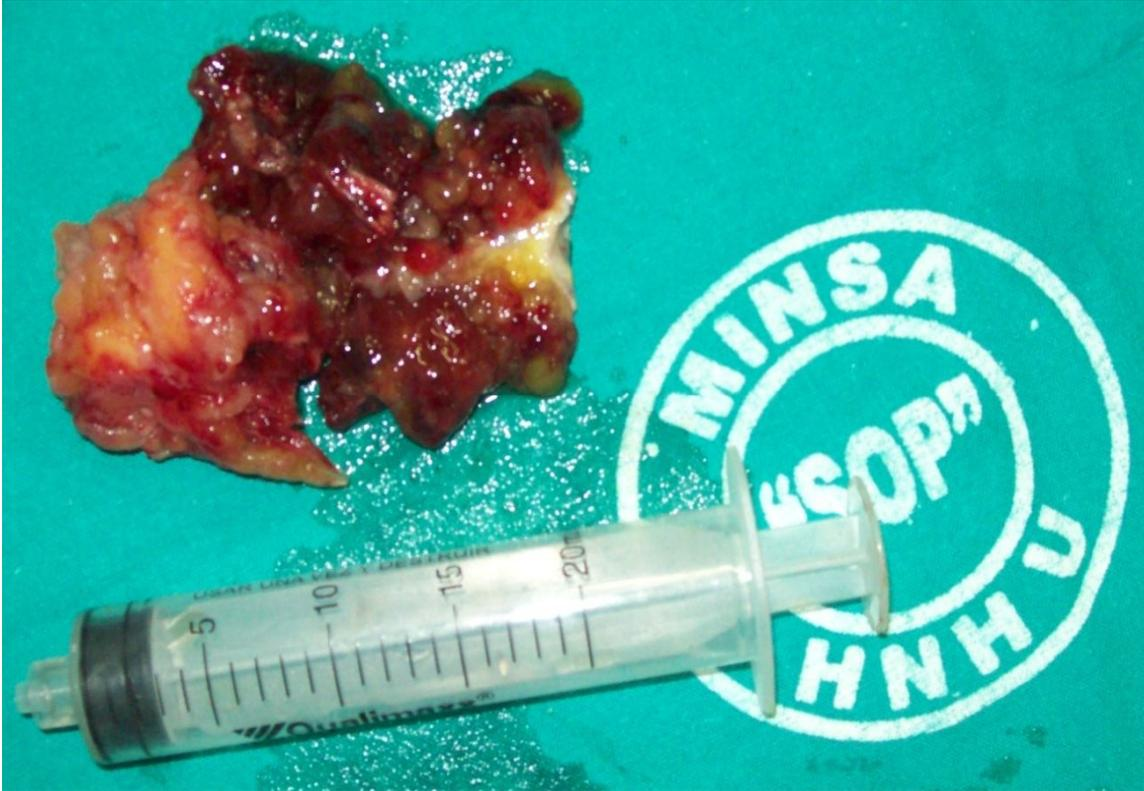

PACIENTE A LAS 30 HORAS POSOPERATORIA

